

Diplomatura en Dermatoscopía



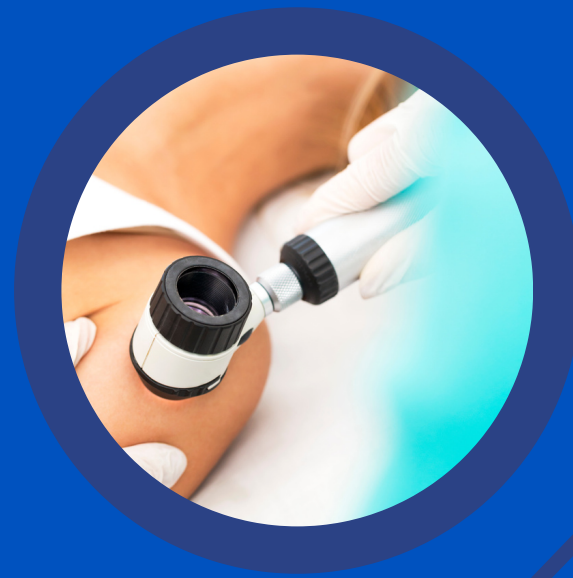

- Aparatología y fundamentos - Estructuras y colores - Algoritmo diagnóstico
- Queratosis seborreica
- Carcinoma Basocelular - Estructuras blanco brillante
- Angiomas - Patrones Vasculares - Dermatofibromas
- Queratosis actínicas - Carcinoma escamoso
- Nevogénesis - Nevos melanocíticos congénitos y adquiridos
- Nevos atípicos - Nevo azul - Nevos acrales - Nevo de Spitz
- Melanoma Extensivo superficial - Meltump / Sampus - NAM - DNM
- Melanoma Lentigo Maligno - Lesiones Faciales
- Melanoma nodular y acral
- Melanoma amelanotico - Lentigo maligno extrafacial

Diplomatura en Dermatoscopía



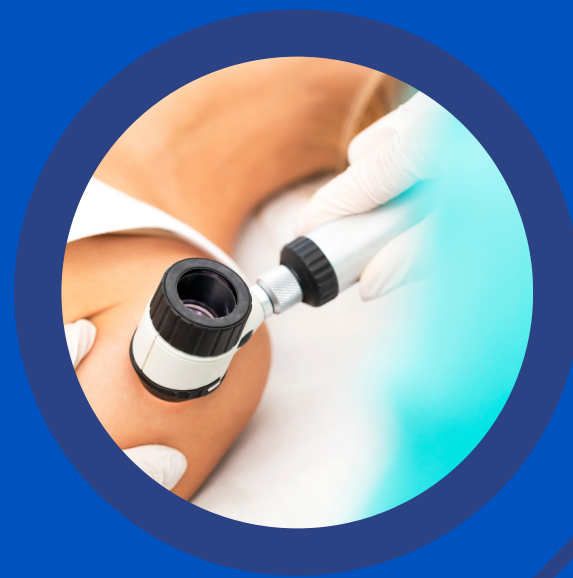

- Métodos diagnósticos del Melanoma - Otros algoritmos - Algoritmo diagnóstico para lesiones rosadas
- Manejo del paciente con múltiples nevos
- Seguimiento con dermatoscopia digital
- Capilaroscopia (Dra Cohen Sabban)
- Dermatoscopia de las mucosas y de las uñas
- Poroma ecrino - Papulosis bowenoide - Poroqueratosis - Acantoma de células claras - Simuladores de melanoma
- Dermatoscopia y Medicina interna (Inflatoscopia) - Entodermoscopia
- Tricoscopia (Dra Giselle D'Atri)
- Introducción a la Microscopia confocal - 10 reglas básicas para no perderse el melanoma